

There are no translations available.

Varón de 70 años. PROFESIÓN: agricultor jubilado. Presenta desde hace años unas lesiones costrosas en la región lateral de la frente. Ha probado varias cremas con corticoides sin mejoría.



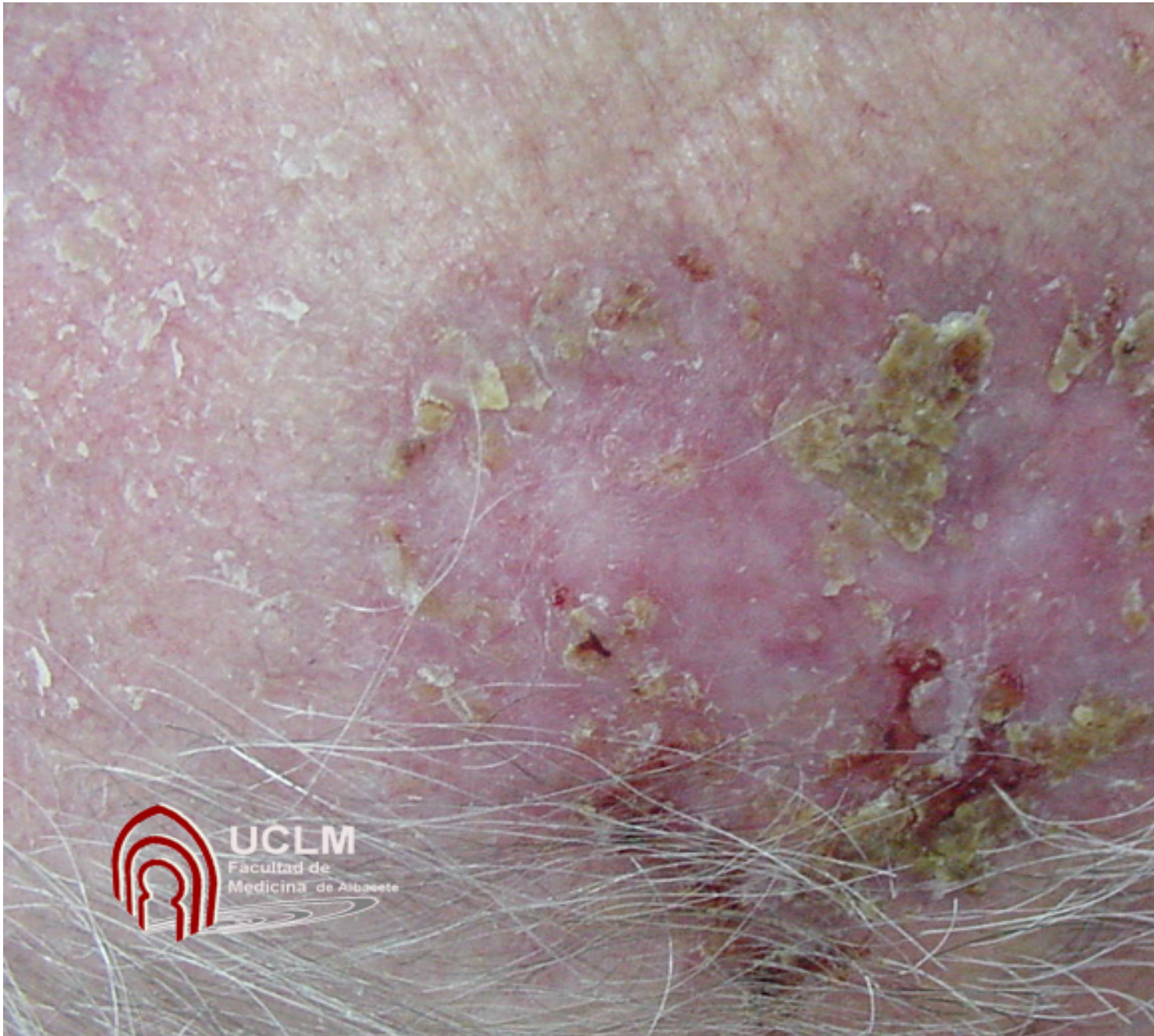

DESCRIPCIÓN DE LAS LESIONES

INSPECCIÓN: Placa redondeada, de bordes poco definidos y dudosamente perlados, con centro atrófico (liso, brillante y blanquecino). No hay pigmentación. Se observan costras en superficie.

PALPACIÓN: superficie escasamente sobreelevada en los bordes. No se palpa infiltración en profundidad.

LOCALIZACIÓN/EXTENSIÓN: No se palpan adenomegalias loco-regionales.

DIAGNÓSTICO DIFERENCIAL

- Basocelular esclerodermiforme
- Queratosis actínica
- Eccema
- Impétigo superficial

PRUEBAS COMPLEMENTARIAS

Biopsia cutánea: ver [Caso en Anatomía Patológica](#)