

Varón de 63 años. Presenta una lesión excrecente de crecimiento lento en párpado inferior izquierdo. Le molesta cuando mira hacia abajo.



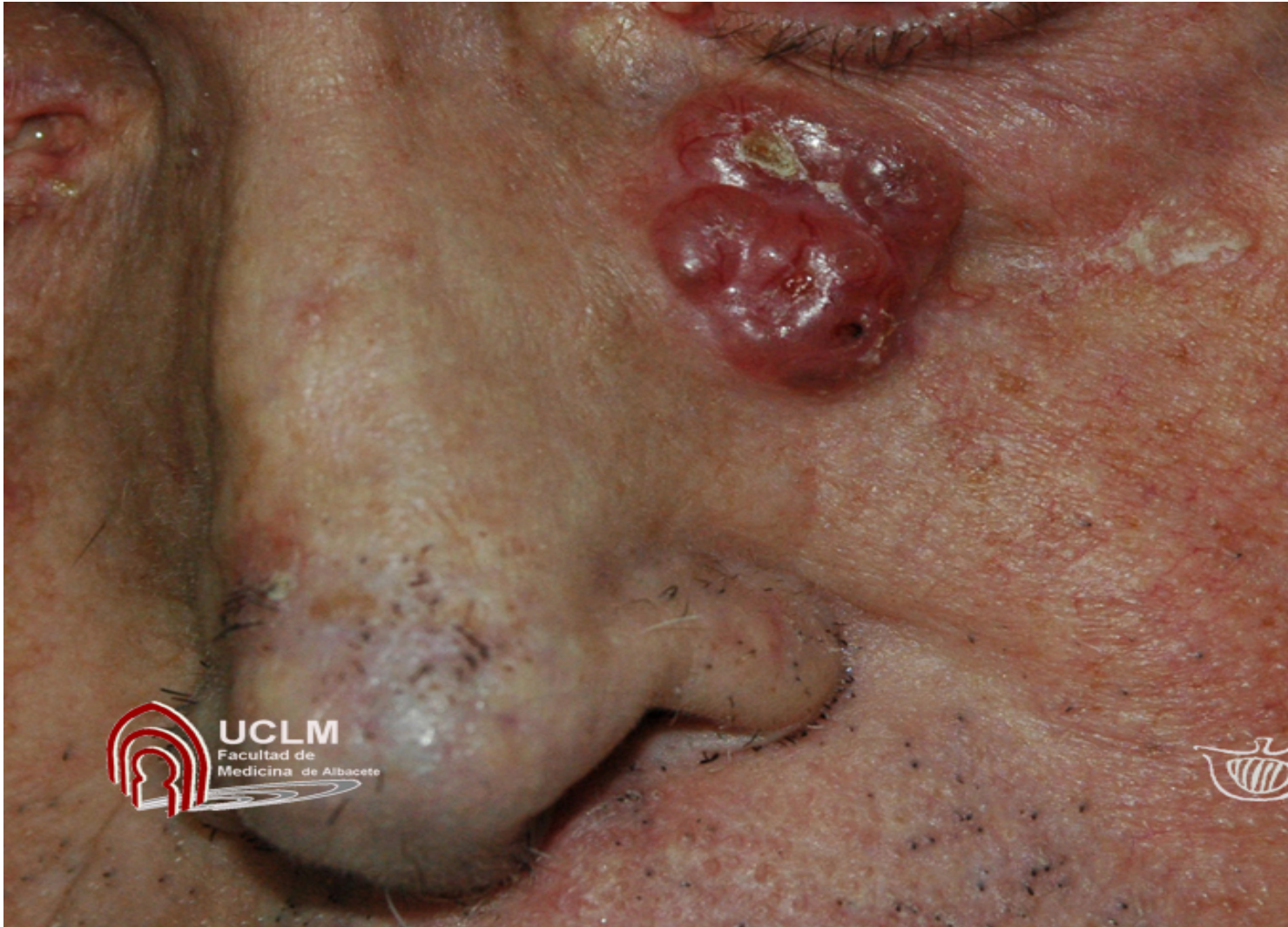

### *DESCRIPCIÓN DE LAS LESIONES*

**INSPECCIÓN:** Tumoración de 2 cm de diámetro. Ligéramente pigmentada. No erosionada. Superficie mamelonada, PERLADA.

**PALPACIÓN:** A la palpación se comprueba infiltración profunda y adhesión a planos profundos.

**LOCALIZACIÓN/EXTENSIÓN:** Lesión única en el párpado inferior izquierdo. La palpación de territorios ganglionares no muestra adenomegalias.

---

### *DIAGNÓSTICO DIFERENCIAL*

- Tumor anexial.
- Melanoma amelanótico.

### *PRUEBAS COMPLEMENTARIAS*

Biopsia cutánea.: ver [Caso en Anatomía Patológica](#)

### **AMPLIAR CONOCIMIENTOS**