

Varón de 75 años. Desde hace 3 años presenta una lesión de crecimiento lento y asintomática en la región cervical posterior.



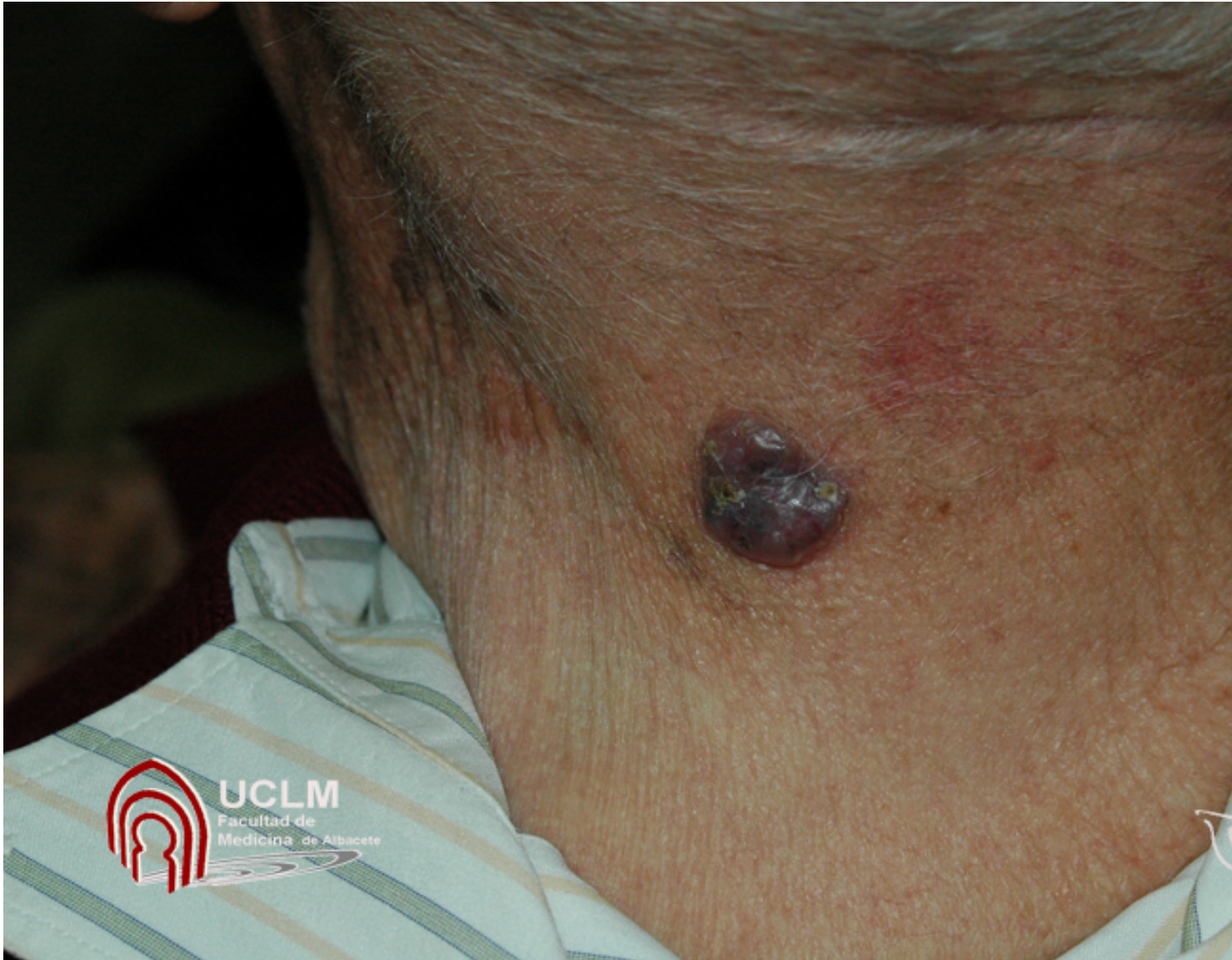

DESCRIPCIÓN DE LAS LESIONES

INSPECCION : Tumorción de 1 cm de diámetro, pigmentada. Superficie de brillo satinado, mamelonada / PERLADA.

EXPLORACIONES ACONSEJADAS . A la palpación se observa cierta infiltración dérmica. No está adherido a planos profundos

EXTENSIÓN: □ □ Lesión única.

DIAGNÓSTICO DIFERENCIAL

- Melanoma.
- Tumor anexial.
- Queratosis seborreica.

PRUEBAS COMPLEMENTARIAS

Biopsia cutánea. [VER ANATOMÍA PATOLÓGICA](#)