

Varón de 72 años. Presenta una lesión sangrante en el antebrazo, de 5 meses de evolución.



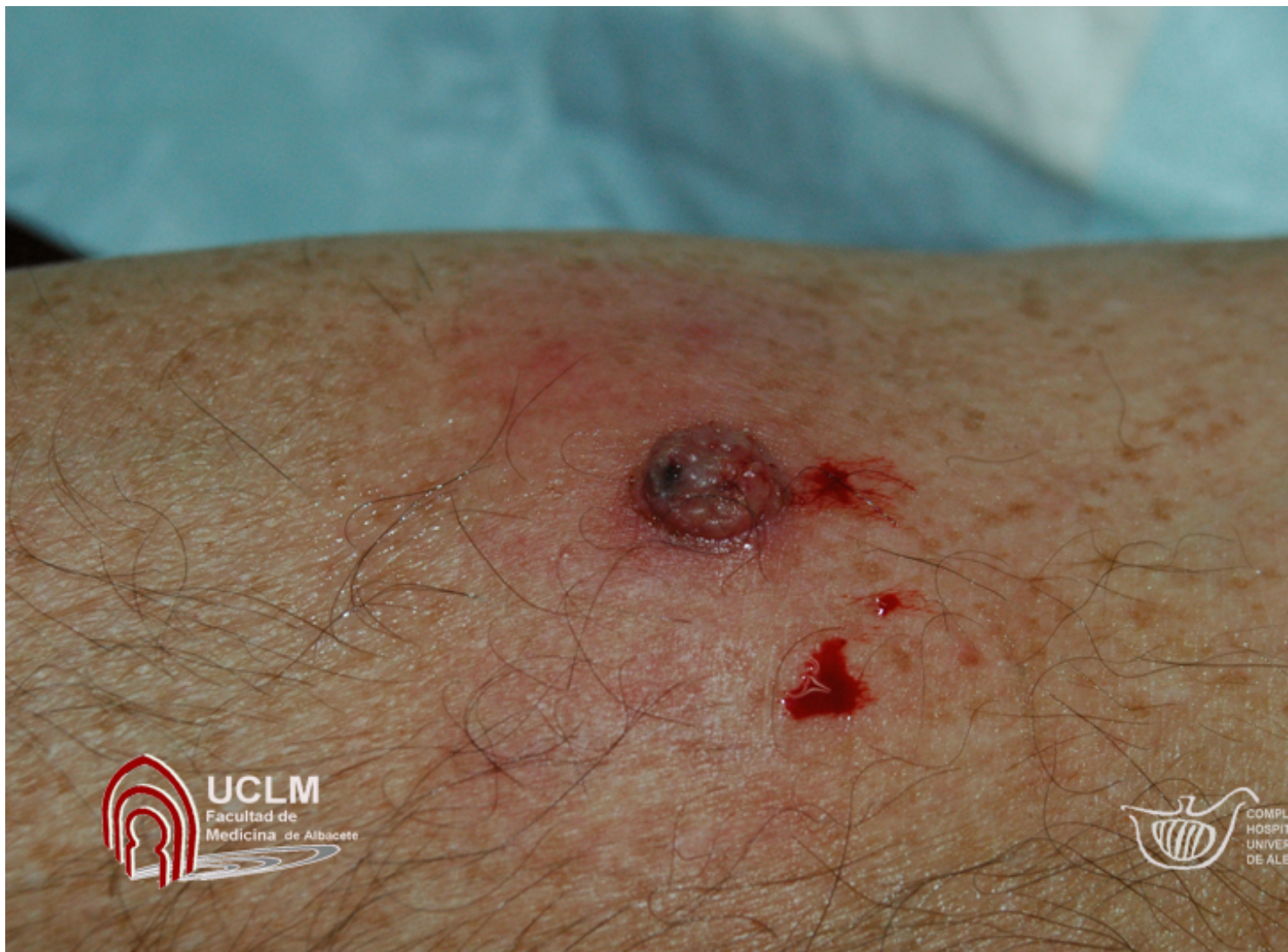

DESCRIPCIÓN DE LAS LESIONES

INSPECCIÓN: Pápula pigmentada de 0,5 cm de diámetro, de superficie PERLADA, en áreas erosionada.

PALPACIÓN. A la palpación se observa discreta infiltración. No adherida a planos profundos

LOCALIZACIÓN/EXTENSIÓN: Antebrazo. Lesión única. La palpación de territorios ganglionares NO muestra adenomegalias.

DIAGNÓSTICO DIFERENCIAL

- Melanoma.
- Ca epidermoide.
- Tumor anexial benigno/maligno

PRUEBAS COMPLEMENTARIAS

Biopsia / extirpación: ver [Caso en Anatomía Patológica](#)