

Mujer de 76 años. Hace un año descubre la presencia de una lesión asintomática o discretamente pruriginosa en la región anterior de la pierna izquierda. En ocasiones produce un pellejo o escama que se desprende. En ocasiones sangra y hace una costra.



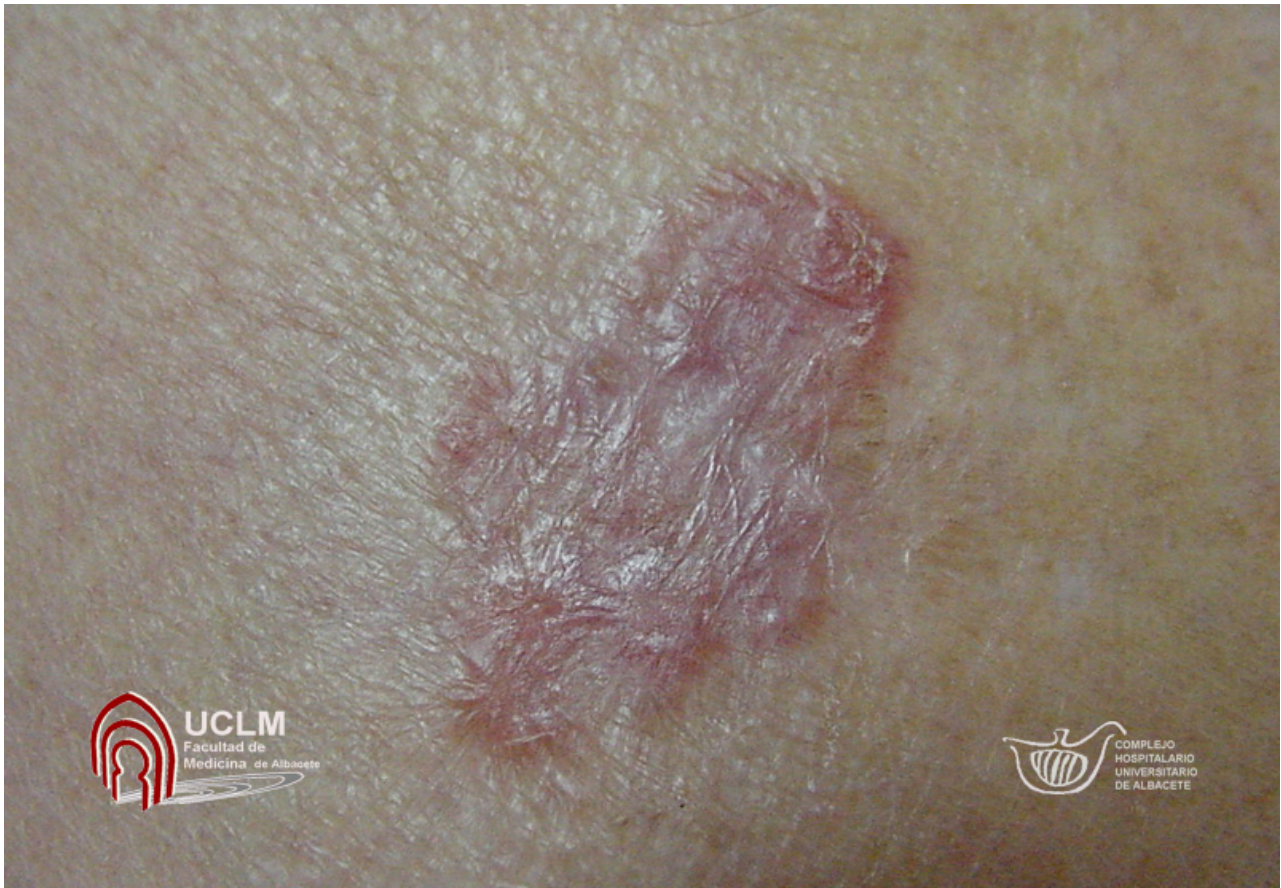

DESCRIPCIÓN DE LAS LESIONES

DIAGNÓSTICO DIFERENCIAL

PRUEBAS COMPLEMENTARIAS